

Seminario de Neuropatología

Quirúrgica: Caso 1.

Sesión de la Academia Mexicana de Neuropatología, A.C.

Dra. Perla Franco del Toro.

Nuevo Hospital Civil de Guadalajara "Dr. Juan I. Menchaca.



Resumen clínico.

Hombre 59 años.

6 meses de
evolución

- **Cefalea** de inicio occipital
 - Irradiada a ambos hemisferios.
- **Mareos** y vómitos
- Alteración progresiva de la marcha hasta imposibilidad para deambular sin apoyo.

Acudió a urgencias
por

- Exacerbación de cefalea 10/10 (EVA).
- Dificultad para mantener la bipedestación.

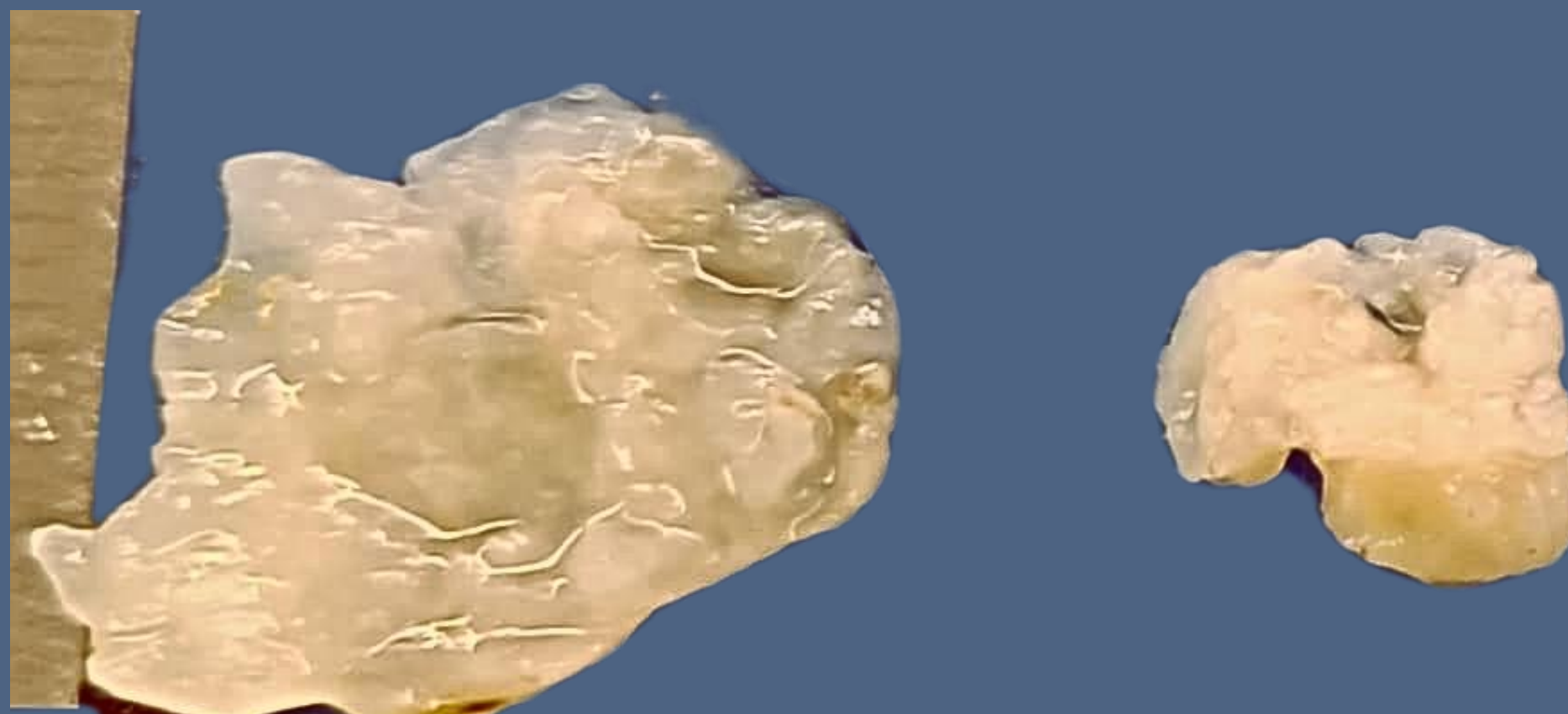

1.3 x 1.0 x 0.5 cm

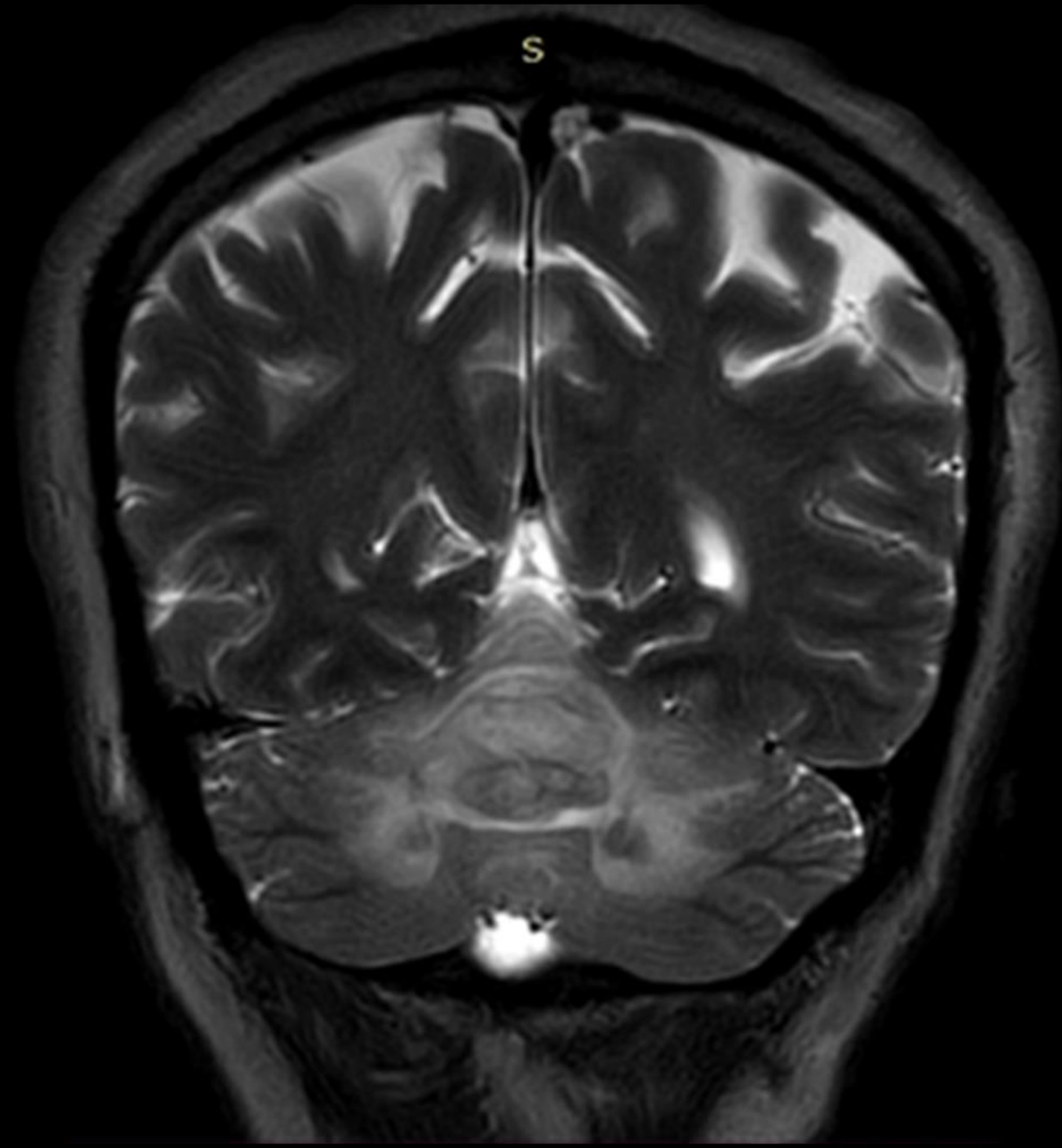

S

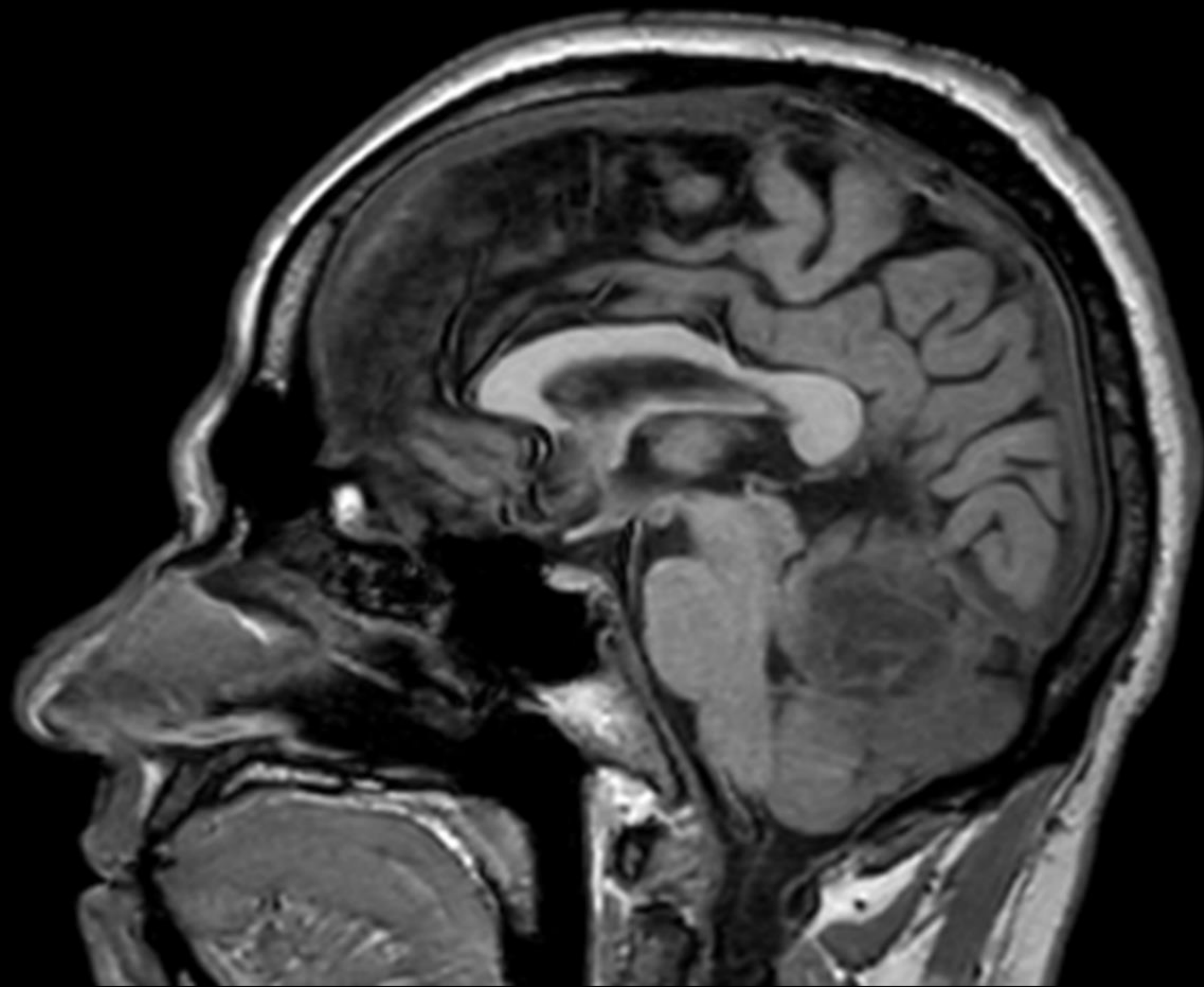

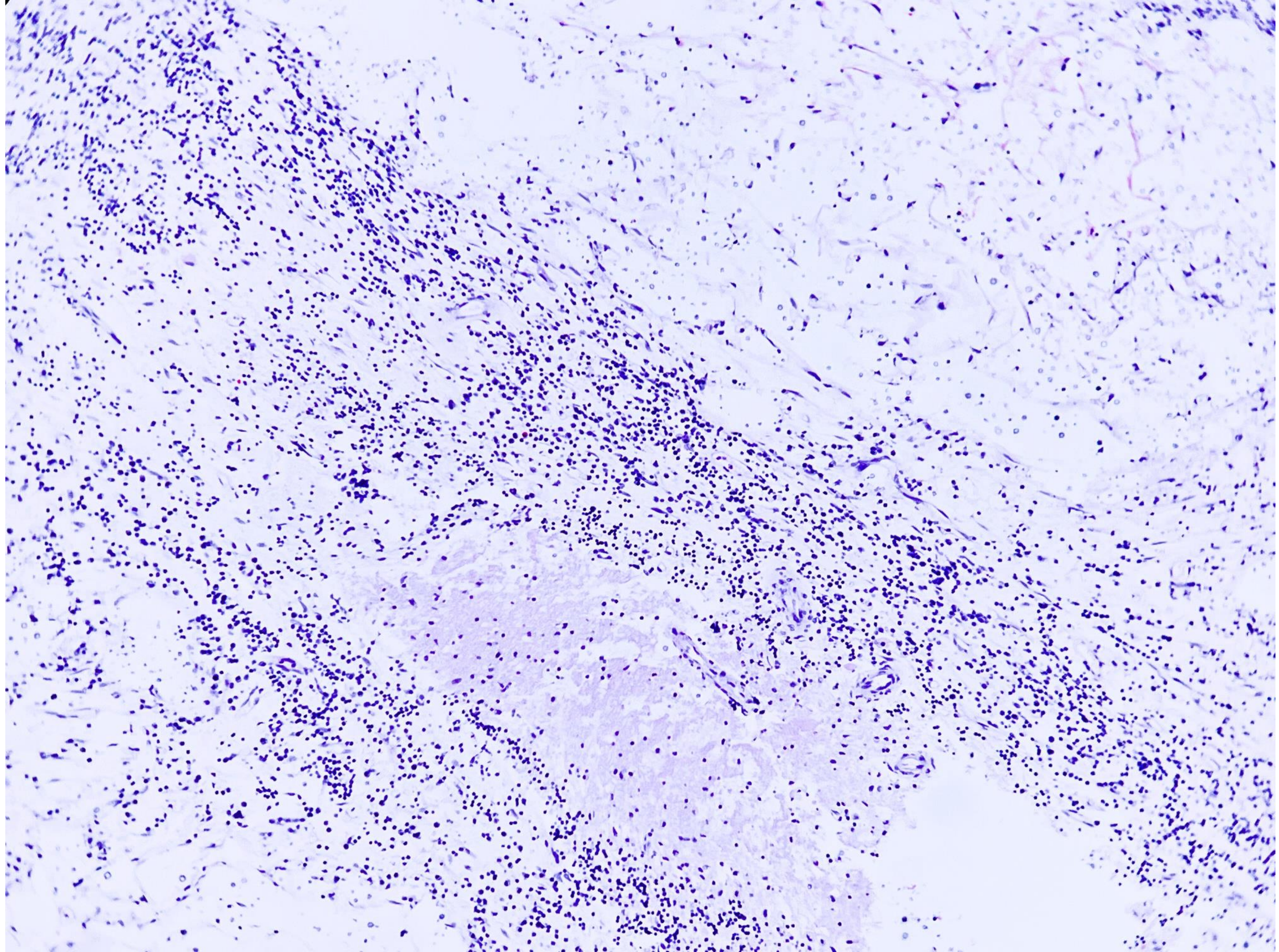

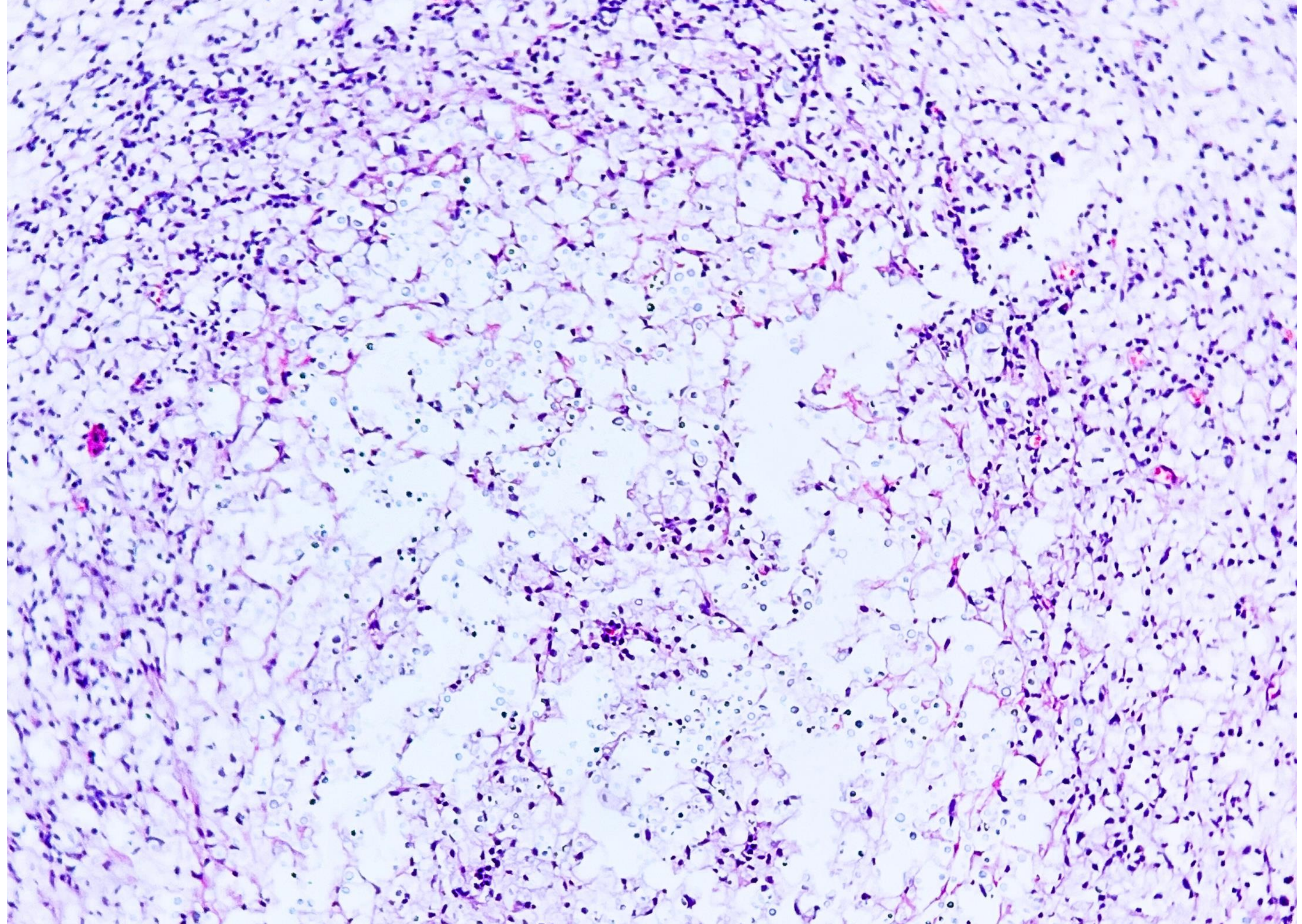

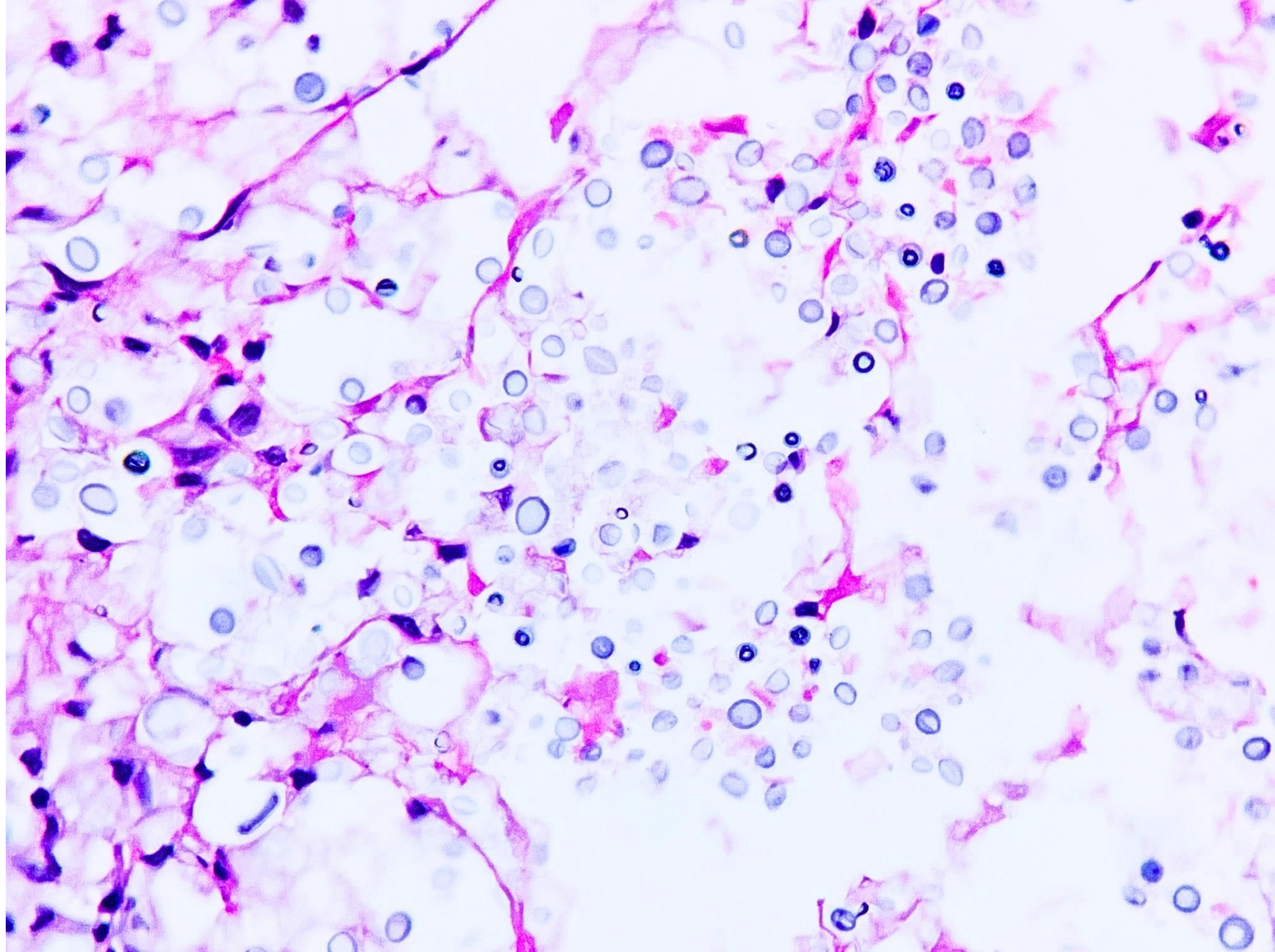

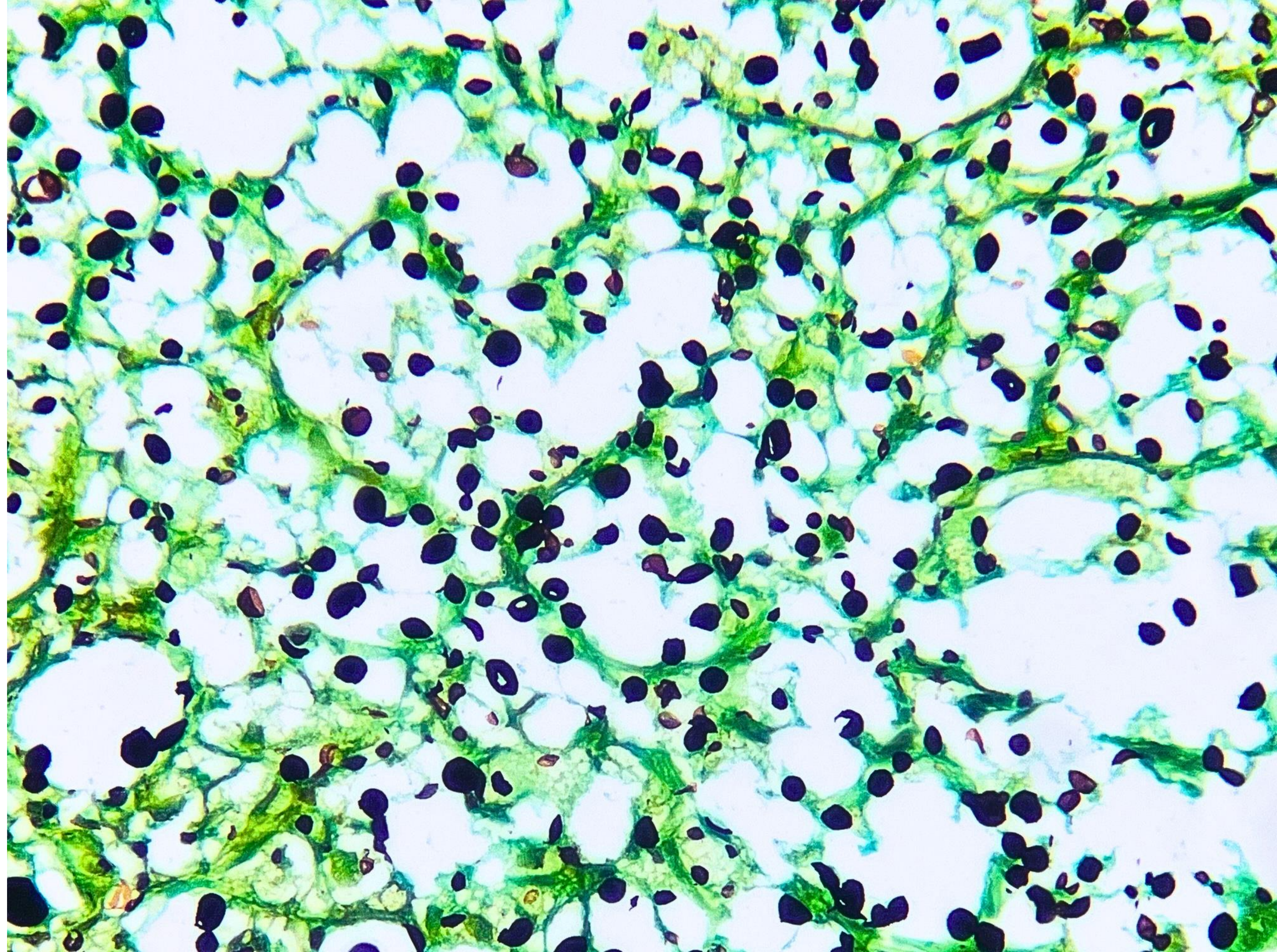

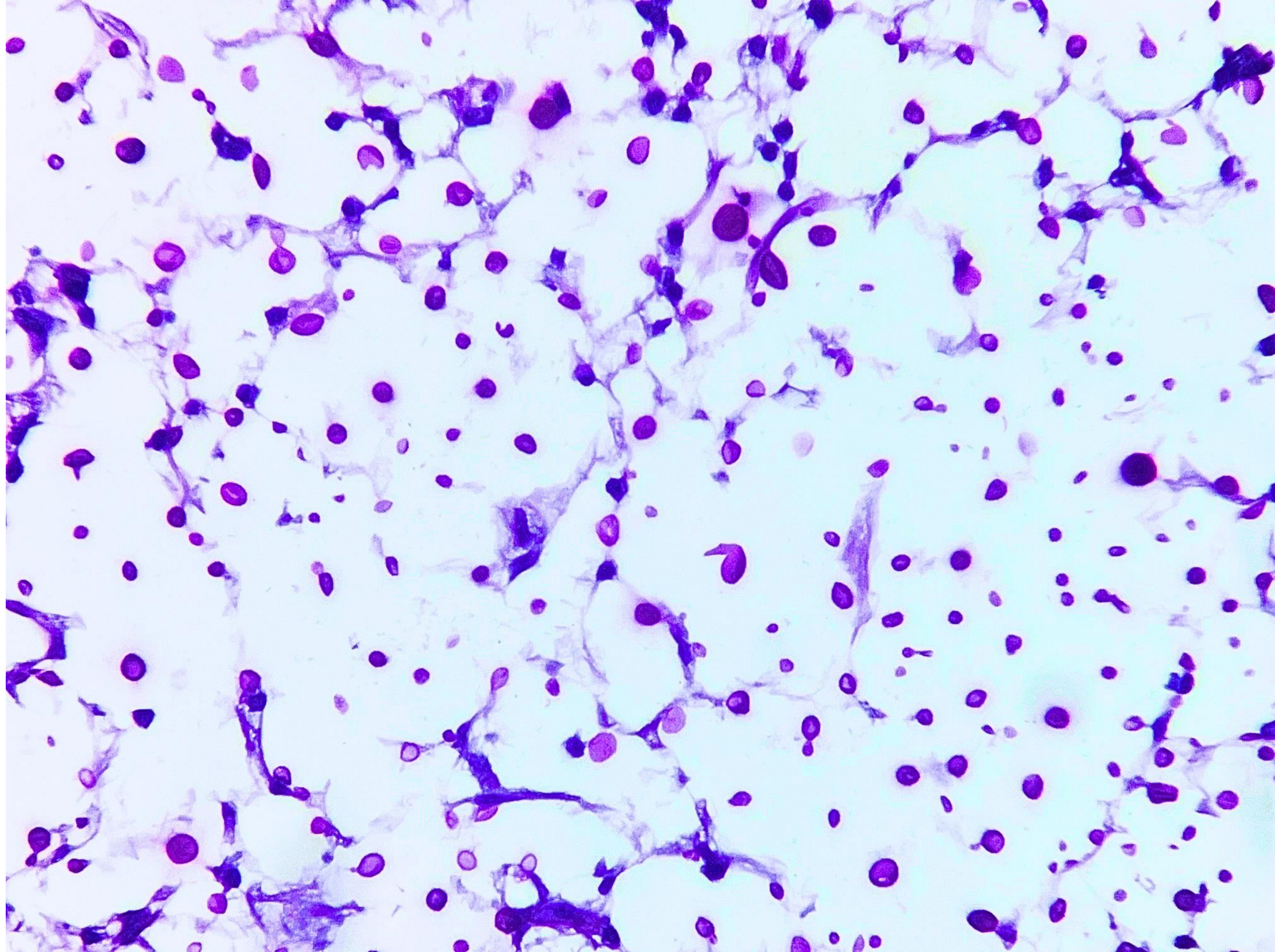

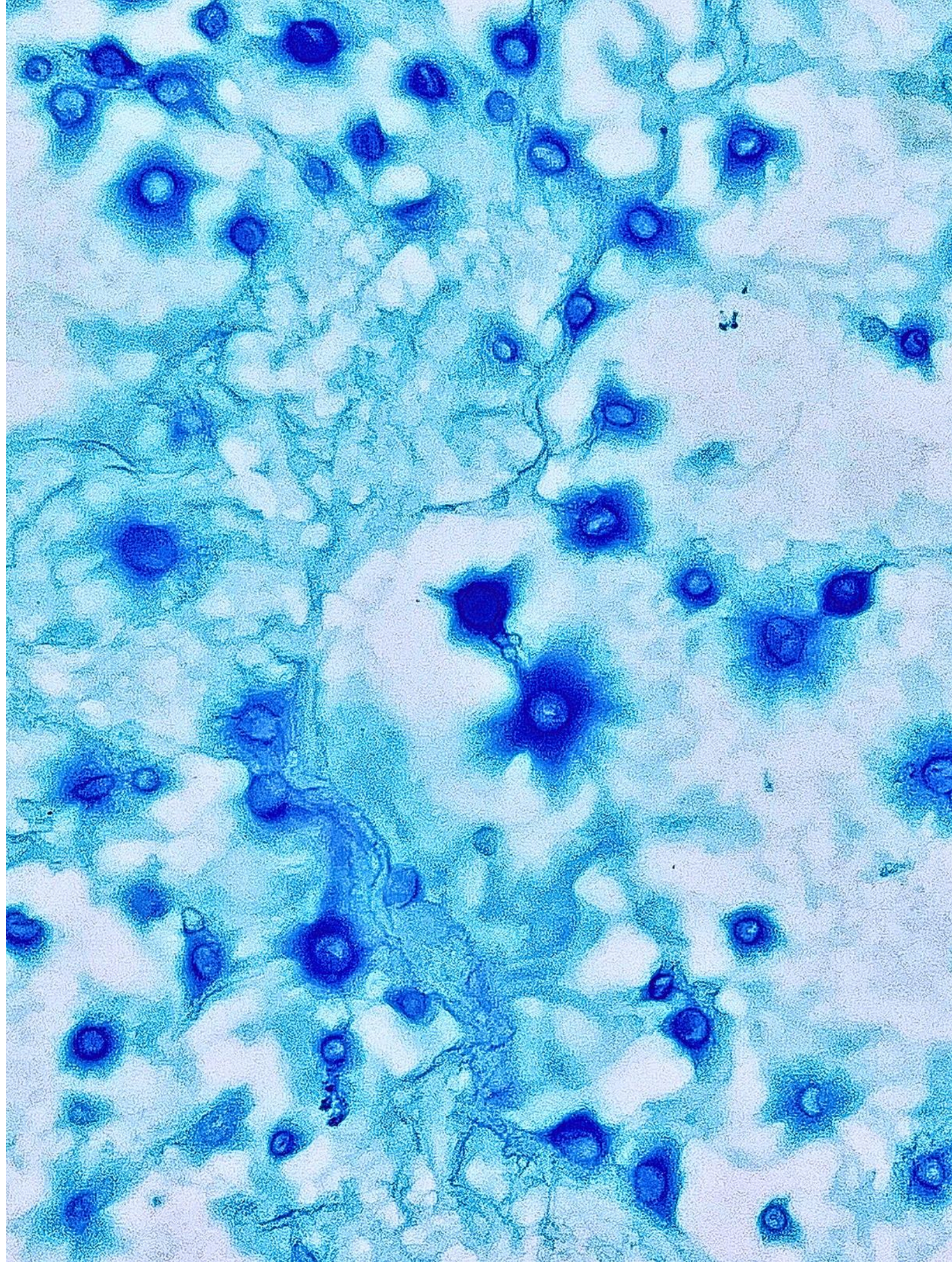

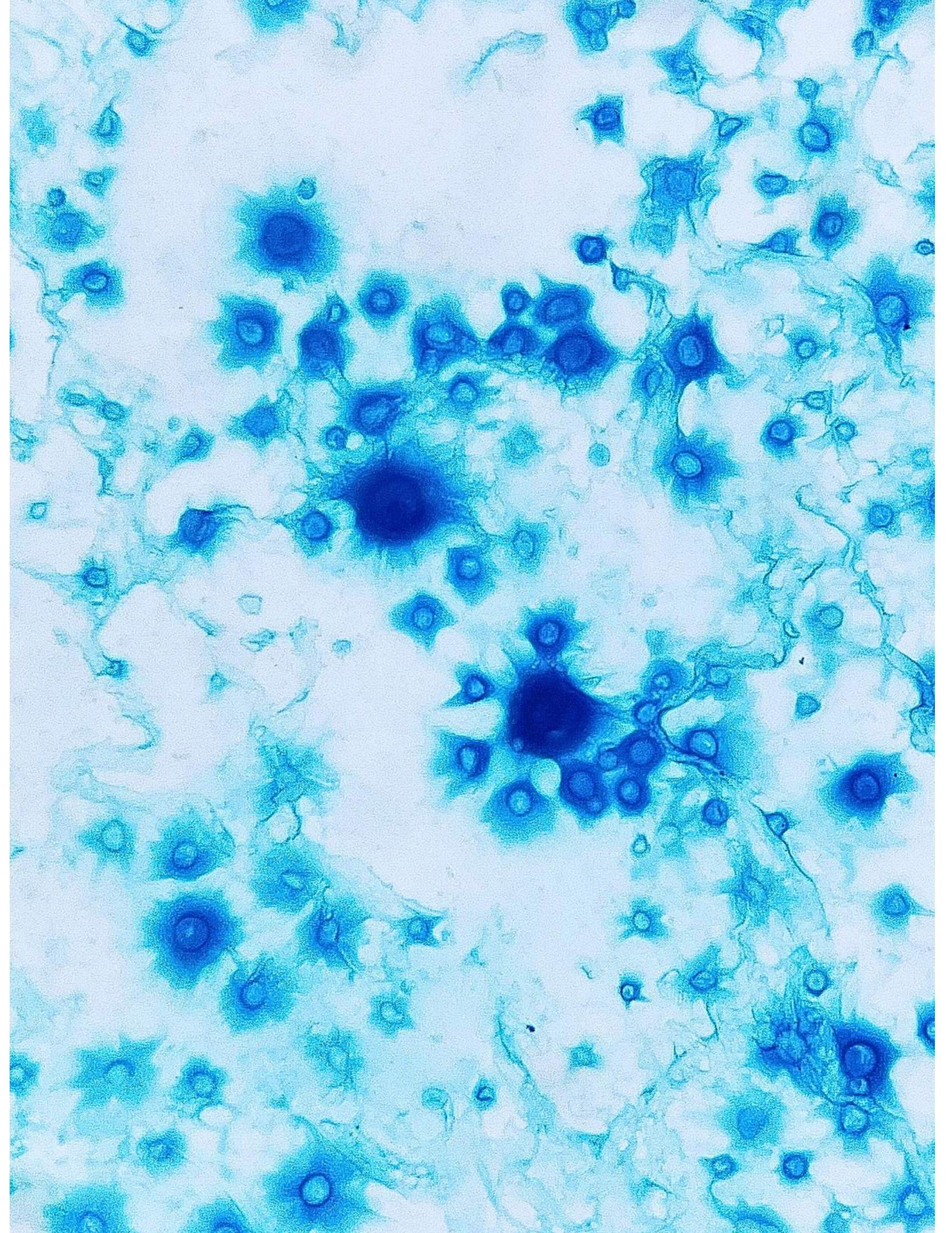

¿Diagnóstico?



Criptococosis en Sistema Nervioso Central

Cryptococcus neoformans (95%)

Principal micosis que afecta al SNC

Diseminación hematológica al SNC

Saprofita en el suelo, en la fruta en mal estado, excrementos secos de paloma.

Inmunodeficiencia.

Morfología: Macros.



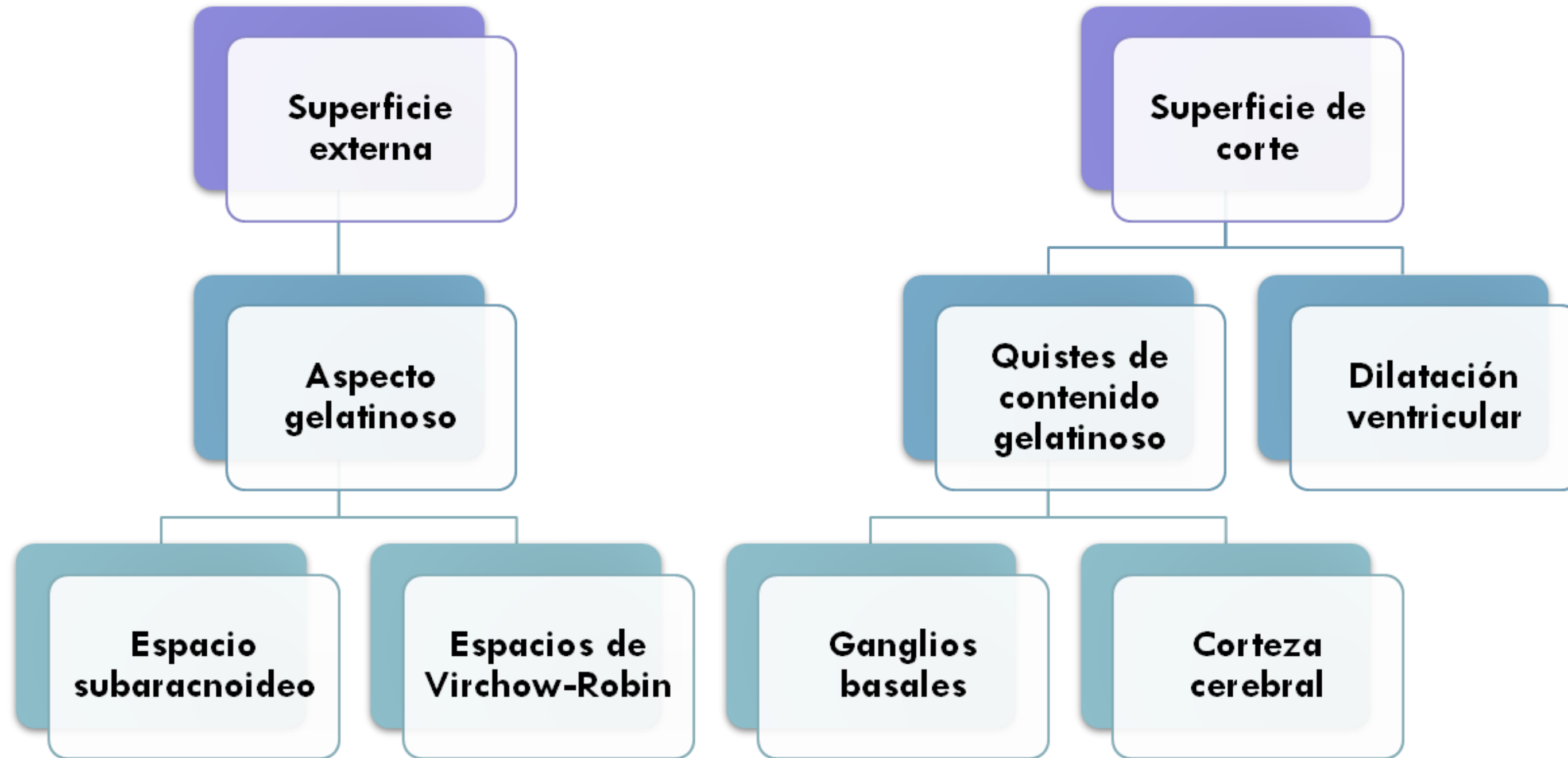

Morfología: Micros.

