

Seminario de Neuropatología Quirúrgica: Caso 1.

Sesión de la Academia Mexicana de Neuropatología, A.C.

Dra. Perla Franco del Toro.

Nuevo Hospital Civil de Guadalajara “Dr. Juan I. Menchaca.



Resumen clínico.

- Paciente masculino de 59 años que refiere cefalea de inicio occipital irradiada a ambos hemisferios, acompañada de mareos y vómitos, con 6 meses de evolución; los mareos se intensificaban al recostarse.
- Presentó alteraciones progresivas de la marcha hasta imposibilidad para deambular sin apoyo, con múltiples caídas. Acude a urgencias por exacerbación de cefalea 10/10 (EVA) y dificultad para mantener la bipedestación, sin disartria, alteraciones visuales, parestias ni convulsiones.
- Signos vitales iniciales: hipertensión arterial, el resto dentro de parámetros normales. A la exploración: consciente, orientado, funciones mentales íntegras, sin déficits motores o sensitivos aparentes, fuerza 5/5 simétrica, reflejos ++/++++,
- RMN mostró lesión vermiana derecha por lo que se realiza resección parcial.



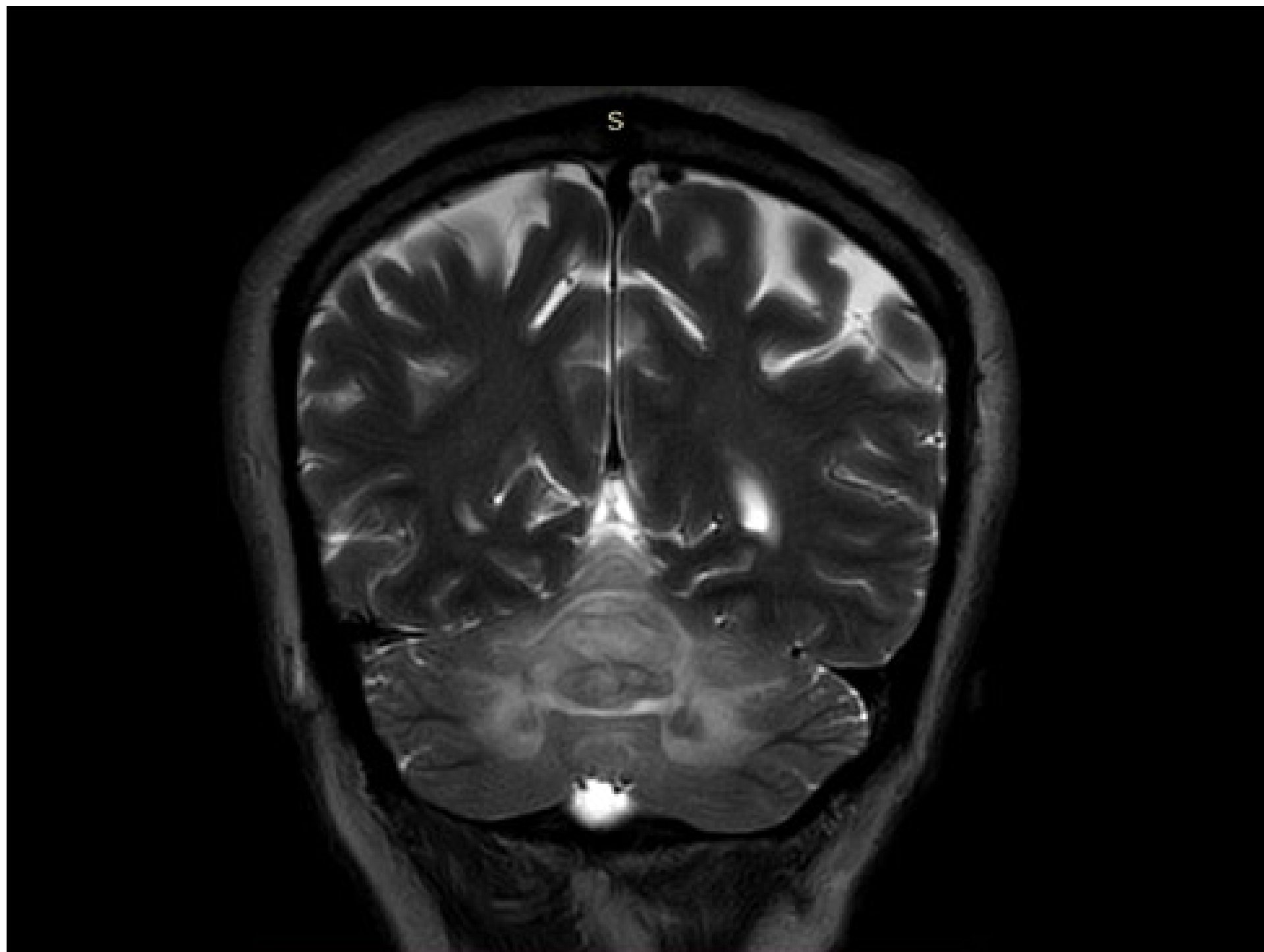

5

