

**SEMINARIO ACADEMIA MEXICANA
DE NEUROLOGIA
SESION CONJUNTA COLJALPAT 2025**

EZEQUIEL VÉLEZ GÓMEZ

UMAE CMNO IMSS

Nvo. Hospital Civil de Guadalajara «Dr. Juan I. Menchaca»

PATOLOGÍA GDL

Resumen de Historia clínica

Caso 2

- Mujer de 29 años, con evolución de 6 meses cefalea, a la cual se le practica TAC de cráneo, encontrando, lesión quística temporal izquierda con nódulo mural, siendo sometida a craneotomía.
- Crisis convulsiva tónico-clónica previa a la cirugía

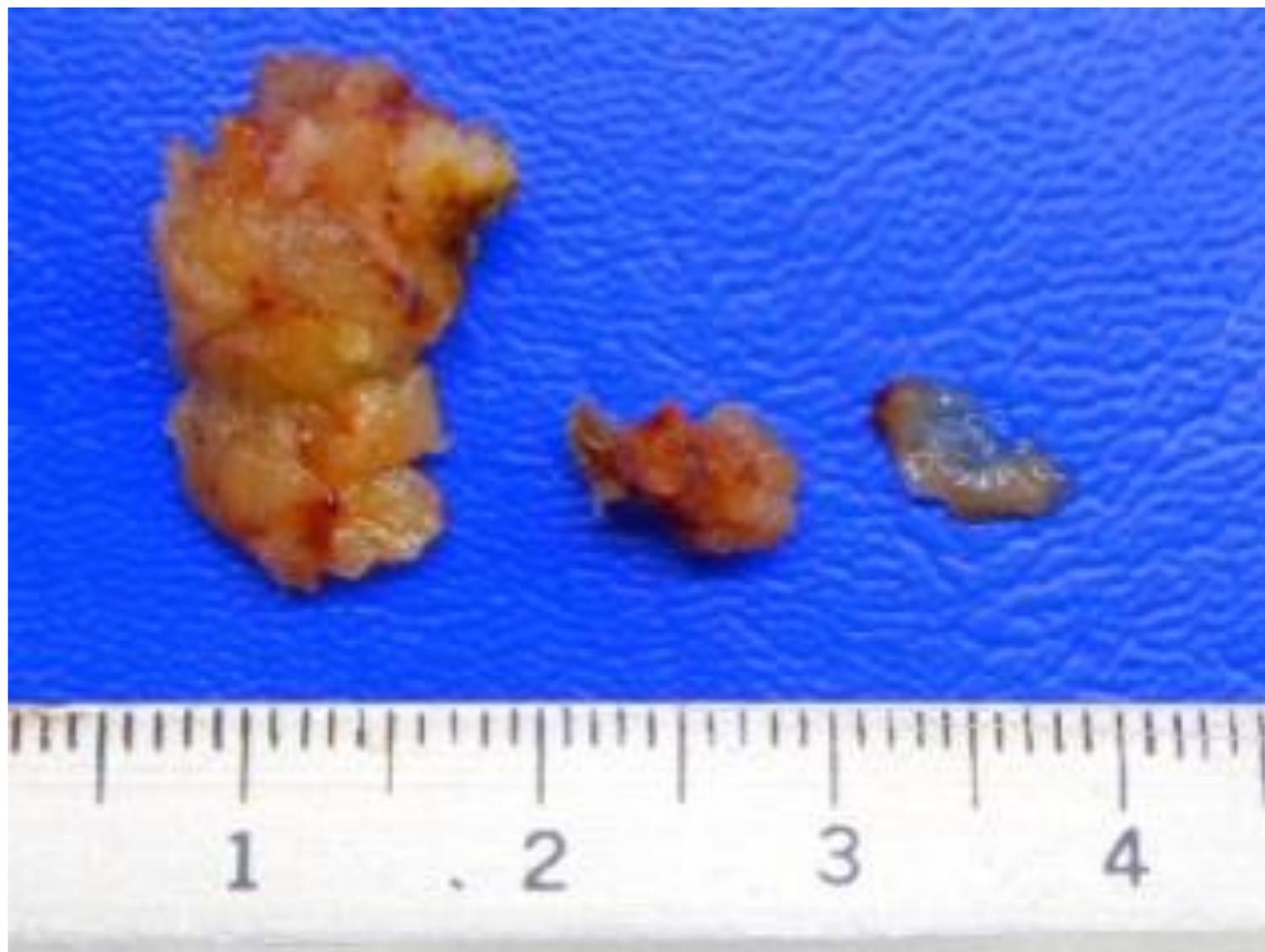

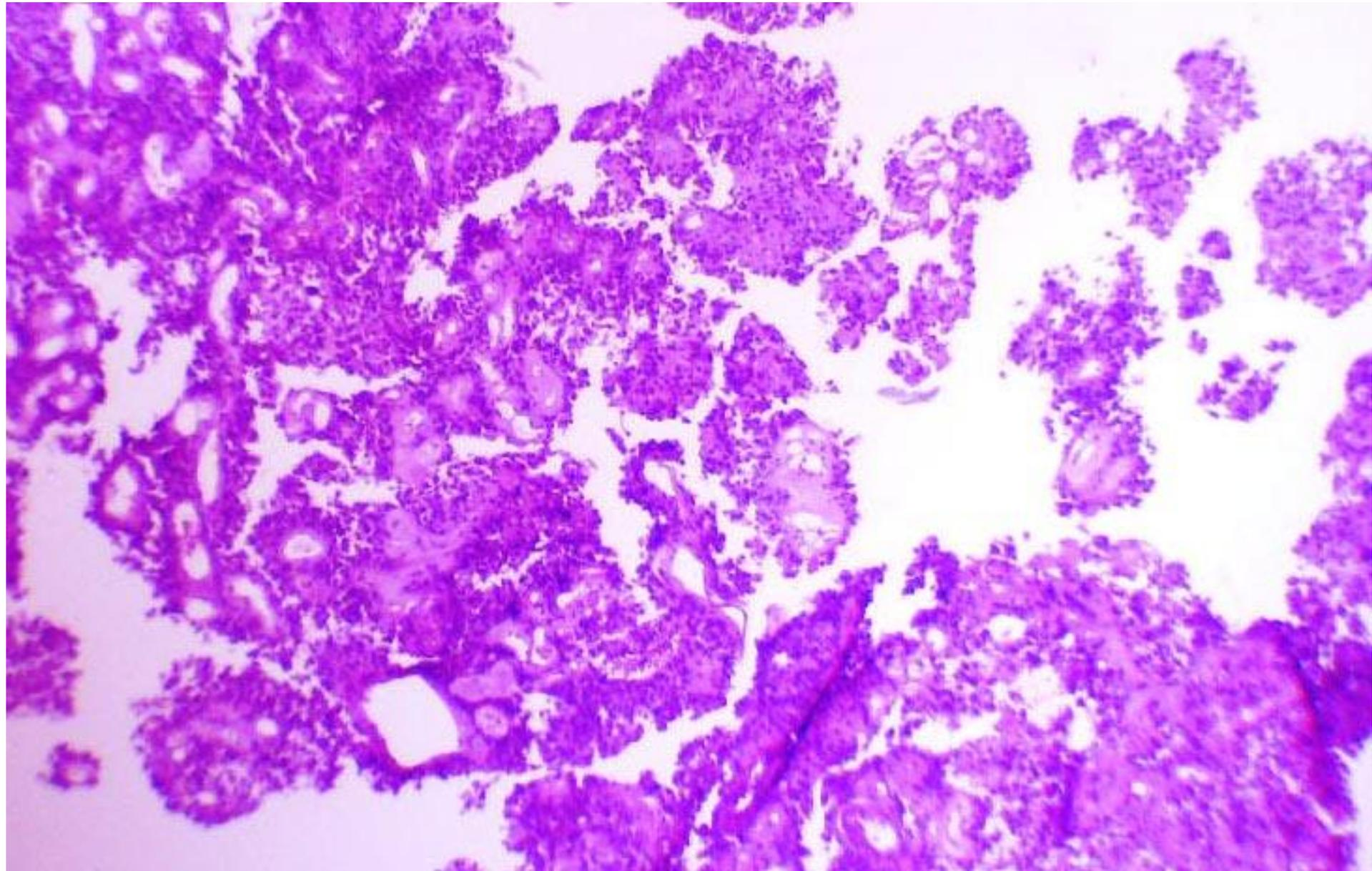

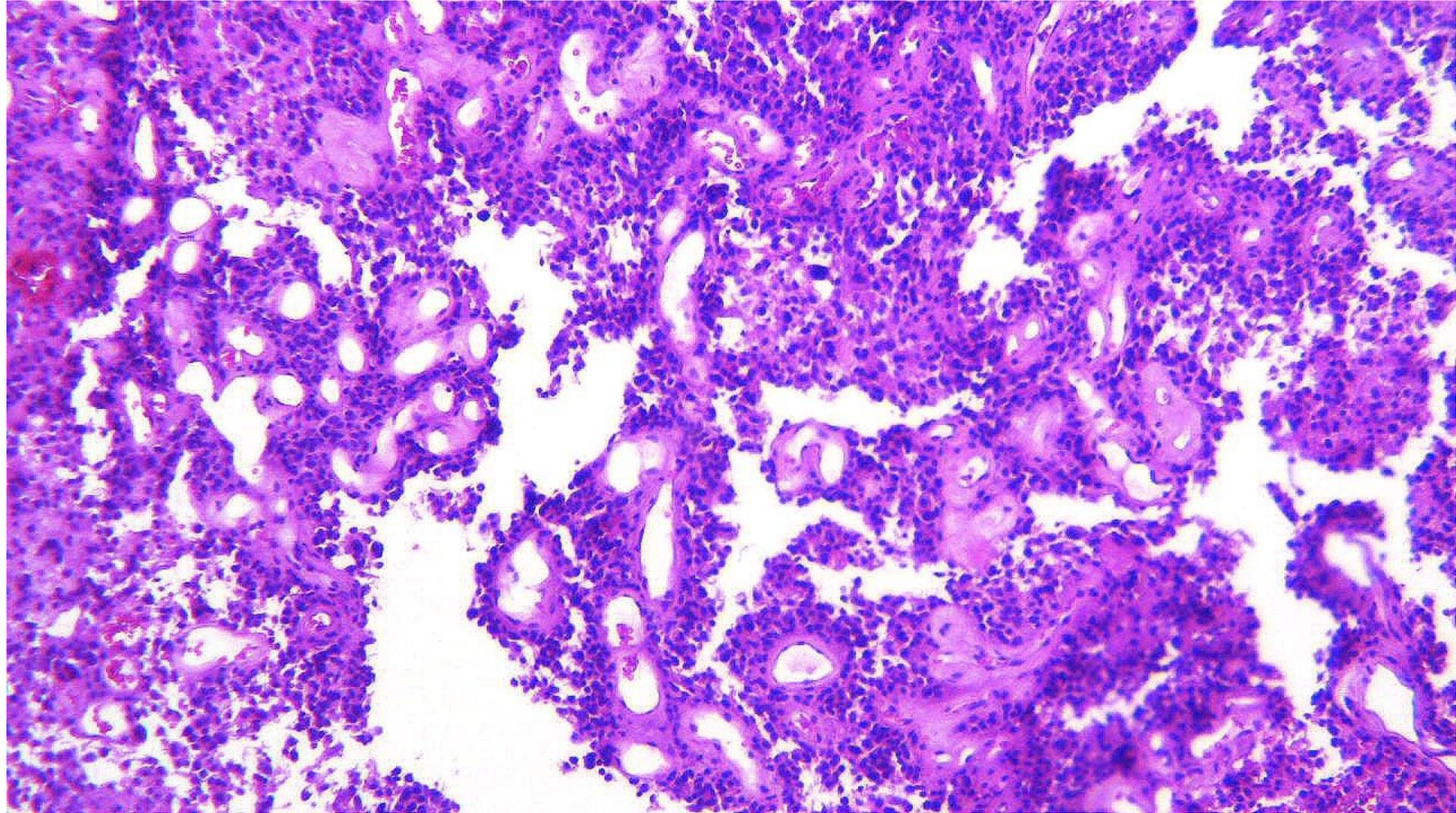

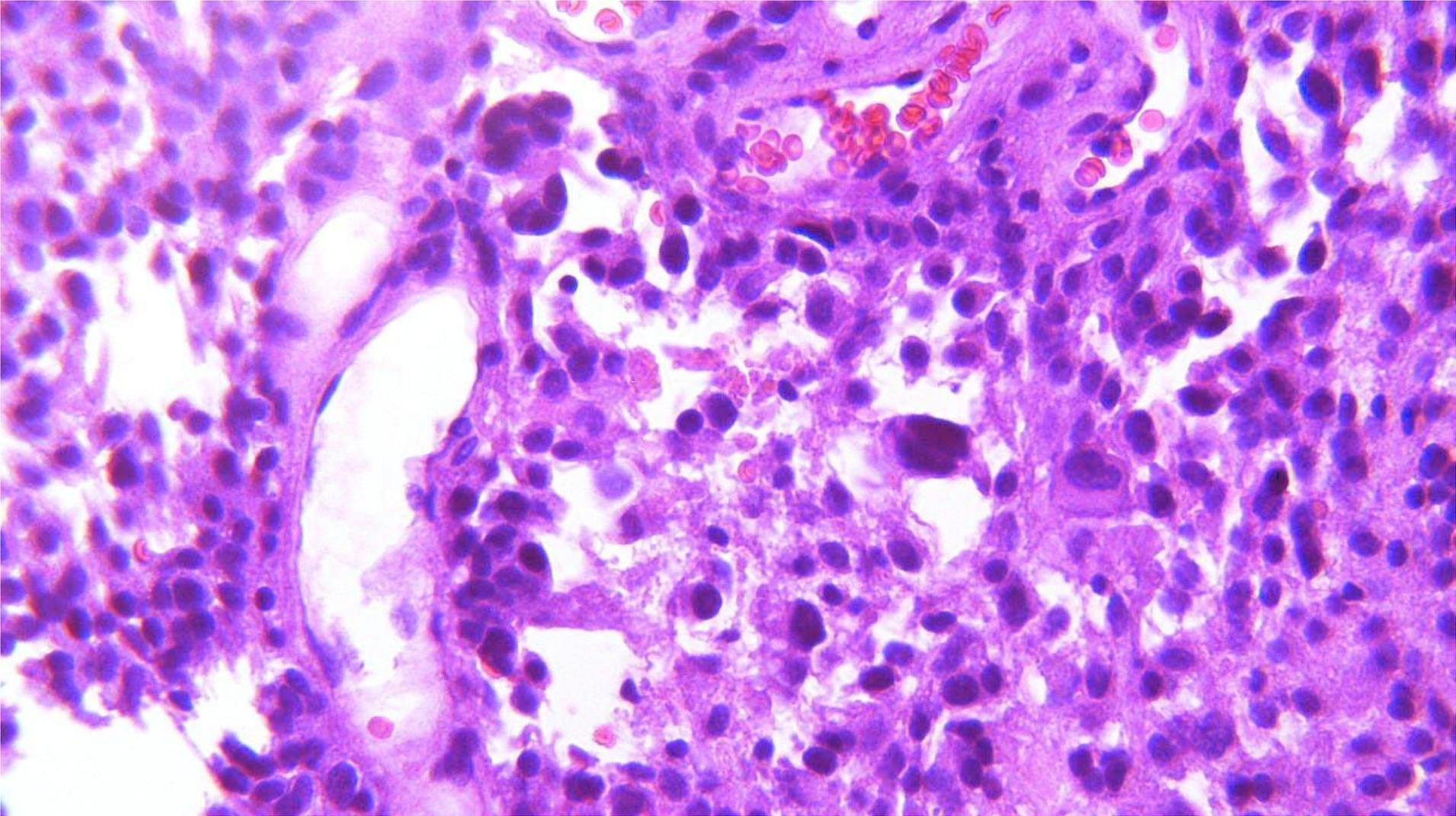

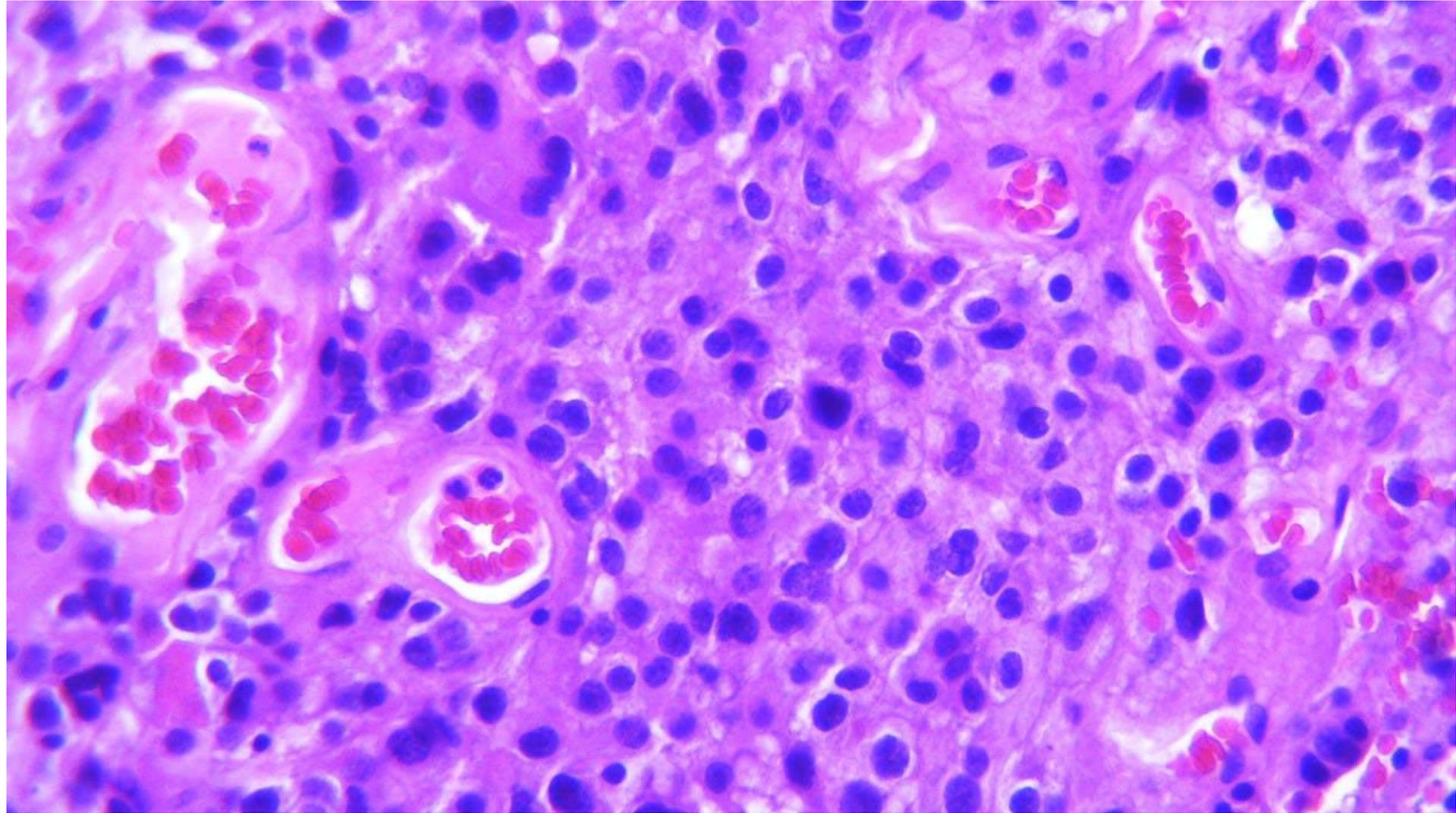

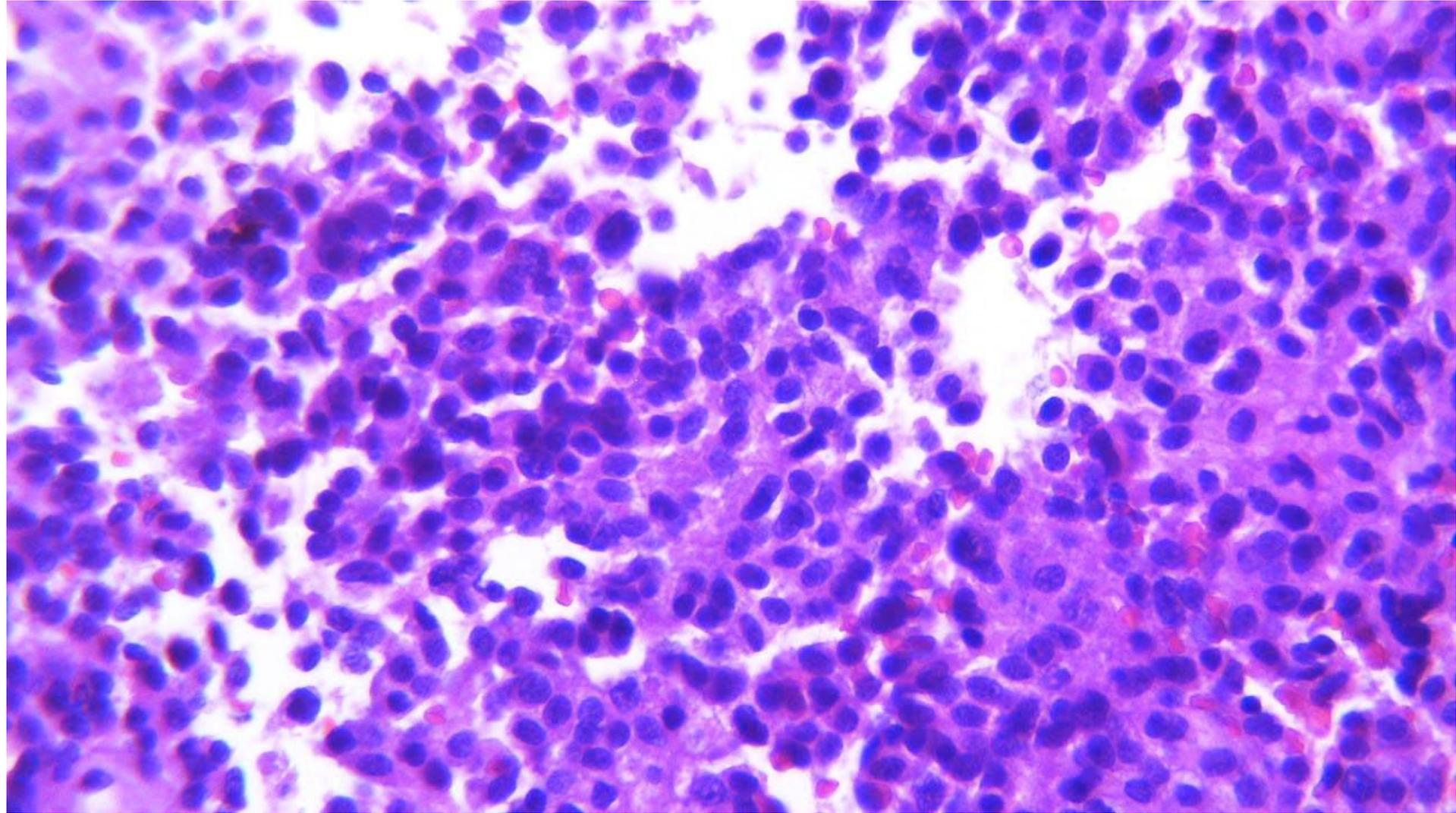

PROBABILIDADES DIAGNOSTICAS