



Academia Mexicana de Neuropatología A.C.

Sesión mensual Neuropatología quirúrgica

Dr. Jesús Cienfuegos Meza

Anatomía Patológica

Neuropatología

09 de julio de 2025

CASO

Resumen clínico

- Mujer 19 años
- Sin antecedentes
- Perinatales:
 - Sin historia de hipoxia
 - Neurodesarrollo adecuado
- Septiembre 2020:
 - Inicia con crisis focal motora
 - Flexión de brazo derecho, abducción de muñeca y deltoides
 - Pérdida de la consciencia
 - Crisis tónico-clónica generalizada

CASO

Resumen clínico

- Se documentan 25 crisis epilépticas de septiembre 2020 a noviembre 2021
- Tratamiento
 - Levetiracetam 1g/día
 - Lamotrigina 150-0-150mg
 - Oxcarbazepina 1200 mg/día

CASO

Estudios previos

Neurofisiología

- VideoEEG: Aumento en la excitabilidad en región frontal, sin descargas epilépticas
- EEG: Inespecífico

PET-CT

- Hipometabolismo subcortical prefrontal izquierdo

IRM



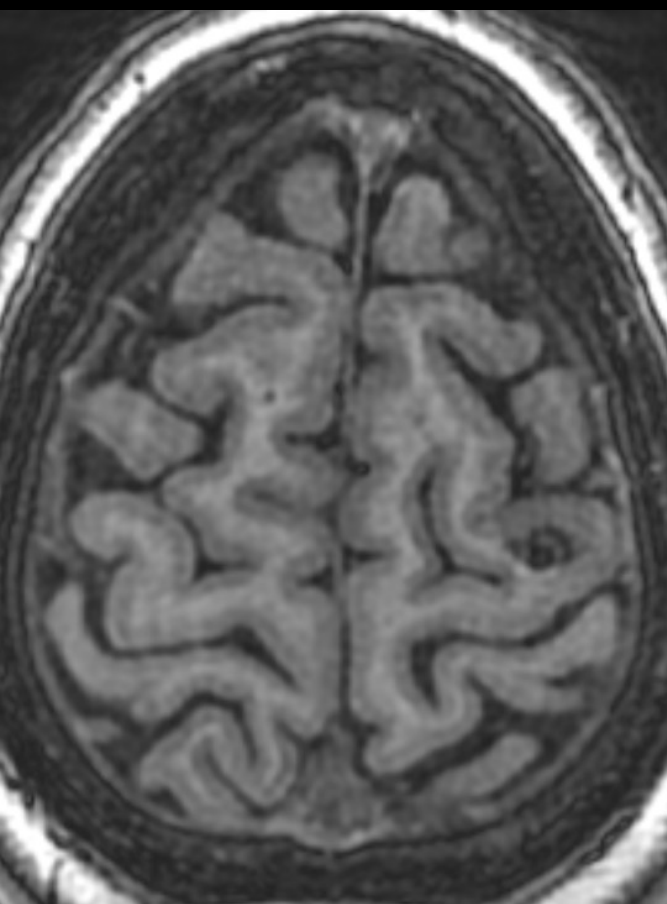

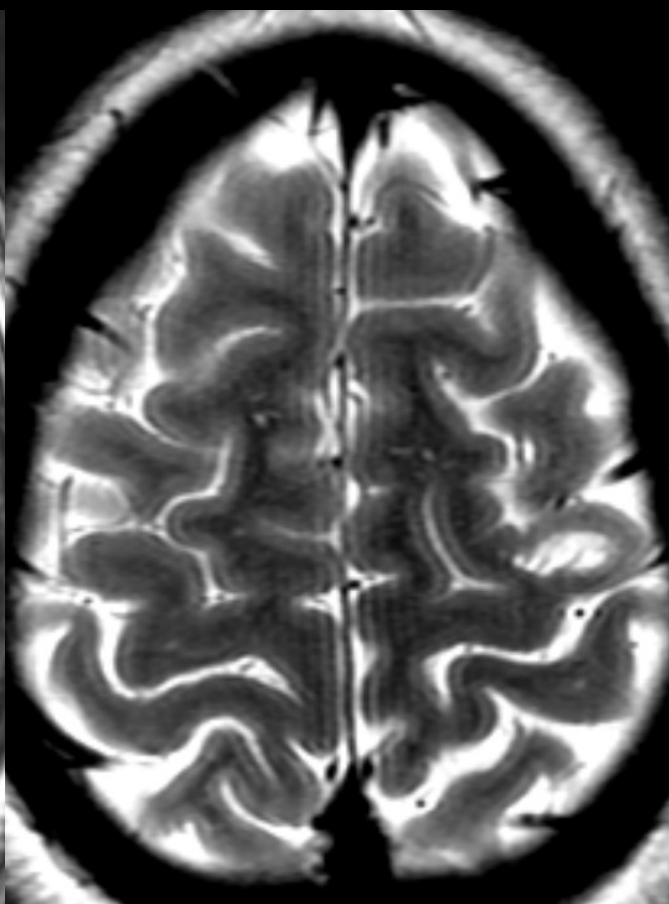

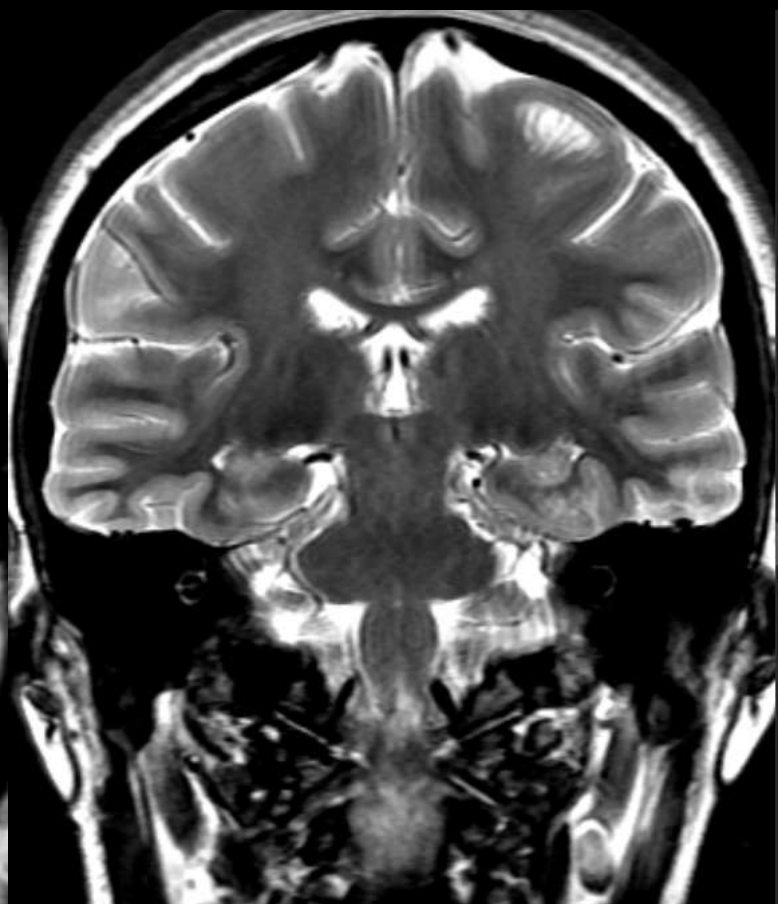

DIAGNÓSTICO CLÍNICO



DISPLASIA CORTICAL
FOCAL



NEUROCIRUGÍA EN
DICIEMBRE, 2021